

INFORMATION

Tagungsort

IHK-Forum Düsseldorf
Raum 1.03 (erste Etage)
Karlstrasse 88
40210 Düsseldorf

Lageplan



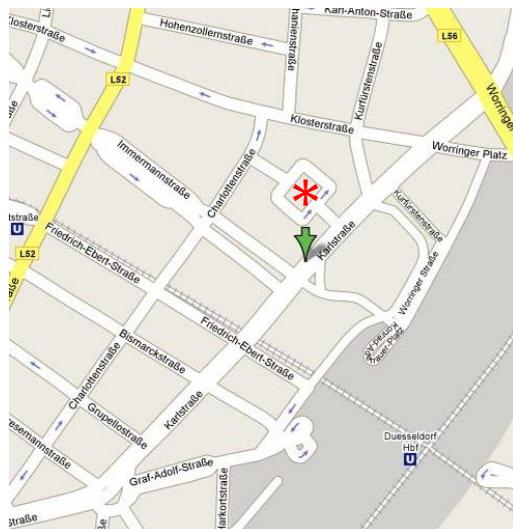

Öffentliche Verkehrsmittel

Das IHK-Forum (Pfeil) liegt wenige Gehminuten vom Hauptbahnhof entfernt.
Die Rheinbahnlinie 707 hält in unmittelbarer Nähe.

Parken

Parkhaus Bendemannstr. 5 (Stern), 1€/h (max 3€/Tag),
3 min. Fußweg (Stern).

Wir danken für die Unterstützung:



INFORMATION

Auskunft

Institut für Diagnostische und Interventionelle Radiologie,
Marien Hospital Düsseldorf
Ansprechpartner: Frau Claudia Schaller
claudia.schaller@vkkd-kliniken.de
Tel. 0211 – 4400 – 2101, Fax: 0211 – 4400 – 2102

Akademie für Fort- und Weiterbildung
in der Radiologie
Ernst-Reuter-Platz 10, 10587 Berlin
Ansprechpartner: Frau Birgit Engelhardt
engelhardt@drg.de / Tel.: 030 – 916 070 16

Gebühren

Keine

Voranmeldung

Keine

Dauer: jeweils 18:15 – 19:45

Zertifizierung (beantragt)

Nordrheinische Akademie für Fort- und Weiterbildung
je Veranstaltung 2 CME-Punkte (Kategorie A)

Akademie für Fort- und Weiterbildung
in der Radiologie je Veranstaltung 2 CME-1-Punkte

Wissenschaftliche Leitung

Prof. Dr. med. G. Antoch, Universitätsklinikum Düsseldorf
Prof. Dr. med. D. Blondin, Städtische Kliniken
Mönchengladbach
Prof. Dr. med. M. Cohnen, Städtische Kliniken Neuss -
Lukaskrankenhaus - GmbH
Prof. Dr. med. S. Diederich, Marien Hospital Düsseldorf
Prof. Dr. med. T. Lauenstein, Ev. Krankenhaus Düsseldorf
Dr. med. K. Papke, Bonifatius-Hospital Lingen



Fortbildung im Forum – „FiF 2017“

Jahresprogramm 2017 in Düsseldorf



DEUTSCHE RÖNTGENGESELLSCHAFT
Gesellschaft für medizinische Radiologie e.V.

GRUSSWORT

Sehr geehrte Kolleginnen und Kollegen,

so breit gestreut wie unser Fachgebiet sind im kommenden Jahr die Themen der „Fortbildung im Forum“.

Aktuelle Entwicklungen und zukünftige Herausforderungen stellen uns vor die Notwendigkeit, inhaltlich am Ball zu bleiben. So ist es durch die geänderte Gesetzeslage notwendig, Dosismanagement-Programme für die CT zu betreiben. Ebenso entwickelt sich die Prostata-Bildgebung weiter.

Aber auch bei „Klassikern“ wie z. B. den Knochenverletzungen bei Kindern oder den Pankreasraumforderungen gibt es neben Altbewährtem auch immer wieder Neues bzw. Entwicklungen, die es wert sind, mitgeteilt zu werden.

Häufig ist die Radiologin und der Radiologe aber eher als Wegweiser gefordert, nämlich dann, wenn sie oder er dem Zuweiser sagen muss, wie es weitergehen soll: Strategien bei Knochentumoren oder Lungenrundherden sollte jedermann (und –frau) in petto haben.

Wir freuen uns sehr, dass der mehrmalige Wachsmann-Preisträger Prof. Martin Mack aus seinen Erfahrungen mit Muskel- und Sehnenverletzungen direkt von der Säbener Straße berichten wird.

Kopf-Hals-Tumore stellen ebenso wie „weiße Flecken“ im Myelon den Untersucher vor differentialdiagnostische Überlegungen, deren Hintergründe in zwei Vorträgen erläutert werden.

Dass das konventionelle Röntgen und seine Zeichen nicht tot sind werden wir am Ende des Jahres hören.

Wir hoffen, dass wir für Sie ein abwechslungsreiches Programm zusammengestellt haben und freuen uns darauf, Sie in Düsseldorf wieder zur „FiF“ zu begrüßen.

Mit freundlichen kollegialen Grüßen,

Prof. Antoch, Universitätsklinikum Düsseldorf
Prof. Blondin, Städtische Kliniken Mönchengladbach
Prof. Cohnen, Städtische Kliniken Neuss
Prof. Diederich, MarienHospital Düsseldorf
Prof. Lauenstein, Evang. Krankenhaus Düsseldorf
Dr. Papke, St. Bonifatius-Hospital Lingen

PROGRAMM

Dauer: Beginn jeweils um 18:15 h, Ende ca. 19:45 h, R. 1.03

| | |
|---------------------------|--|
| 12.01. | Entzündliche Myelonerkrankungen und Ihre Differenzialdiagnose K. Papke |
| 09.02. | Impingement der Hüfte: MRT und MR-Arthrographie T. Sommer |
| 09.03. | Pankreasraumforderungen J. Weßling |
| 06.04. | Wann muss man an einen Knochentumor denken – diagnostische Strategien R. Erlemann |
| 11.05. | CT-Dosismanagement – so können Sie es machen P. Kröpil |
| 08.06. | Der pulmonale Zufallsbefund im CT D. Wormanns |
| 13.07. | Muskel- und Sehnenverletzungen M. Mack |
| August Sommerpause | |
| 14.09. | Tumore des Pharynx prä- und postoperativ S. Rohde |
| 12.10. | Kindliches Skeletttrauma B. Schweiger |
| 09.11. | Es muss nicht immer CT sein: die Kunst des konventionellen „Röntgens“ C. Müller-Leisse |
| 14.12. | Prostata-MRT – was gibt ´s Neues? D. Blondin |

REFERENTEN

Prof. Dr. med. Dirk Blondin, Chefarzt
Klinik für Radiologie, Gefäßradiologie und Nuklearmedizin
[Städtische Kliniken Mönchengladbach](#)

Prof. Dr. med. Rainer Erlemann, Chefarzt
Institut für Radiologie,
[HELIOS St. Johannes Klinik, Duisburg](#)

Prof. Dr. med. Martin Mack, Gesellschafter
[Radiologie München](#)

Prof. Dr. med. Christoph Müller-Leisse, Chefarzt
Klinik für Radiologie,
[Kliniken MariaHilf GmbH, Mönchengladbach](#)

Priv.-Doz. Dr. med. Patric Kröpil, Leitender Oberarzt
Institut für Diagnostische und Interventionelle Radiologie,
[Universitätsklinikum Düsseldorf](#)

Dr. med. Karsten Papke, Chefarzt
Institut für Radiologie und Nuklearmedizin,
[Bonifatius-Hospital, Lingen](#)

Prof. Dr. med. Stefan Rohde, Chefarzt
Klinik für Radiologie und Neuroradiologie,
[Klinikum Dortmund](#)

Dr. med. Bernd Schweiger, Leiter Kinderradiologie
Institut für Diagnostische und Interventionelle Radiologie
und Neuroradiologie,
[Universitätsklinikum Essen](#)

Priv.-Doz. Dr. med. Torsten Sommer, Chefarzt
Diagnostische und Interventionelle Radiologie,
[DRK-Klinikum Neuwied](#)

Prof. Dr. med. Johannes Weßling, Chefarzt
Radiologie, Neuroradiologie, Nuklearmedizin
[Clemenshospital Münster](#)

Priv.-Doz. Dr. med. Dag Wormanns, Chefarzt
Radiologisches Institut,
[Evangelische Lungenklinik Berlin](#)